

Dr Vogé, Vétérinaire  
2 R. du Moulin Calois  
76290 Montivilliers  
Lecteur Officiel du  
Club St Bernard

Race AKIITA

Père V Taikoh of Shinsen-En degré non connu Mère Tsume of Neko-Ken A

tatouage 122635 Nom C Kitsune of Neko-Ken Affixe Neko-Ken  
date naissance 11/09/2007 sexe Femelle LOF 5631/1056 Propriété Plat Alice Product. Plat

Degré Qualific. dyspl. des Hanches **B** Photographie du St Bernard

Commentaires généraux

Cette chienne est qualifiée de degré B en ce qui concerne l'état actuel de ses articulations cpxp-fémorales.

radiographie par Dr Rauscent 81000 ALBI



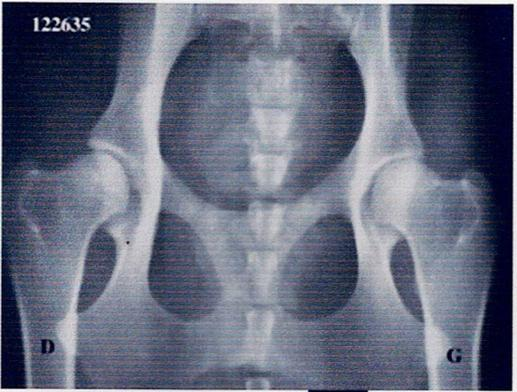

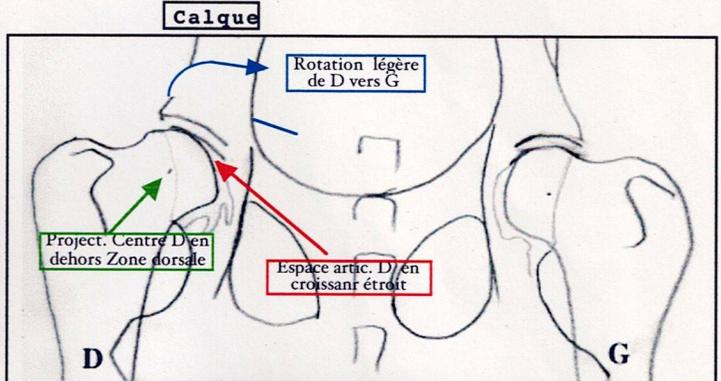

date du cliché 22-01-2010  
degré dysplasie hanche G A  
degré dysplasie hanche D B

angle Norbert et Olsson G 112 °  
angle Norbert et Olsson D 105 °

1/ Technique Radiographique

identification du cliché

raisons de la non-conformité  
Logo d'identification non visible.

position radiologique

parallélisme fémoral + extension oui  
symétrie pelvienne pas complète  
rotation interne des fémurs oui

commentaires

Il y a une légère rotation du Bassin de D vers G. La lecture en tiendra compte car le côté G est avantagé..

Radiographie acceptable

2/ Lecture

Tête(s) fémorale(s) et col

Normale à droite et à gauche  
déformée  
ostéophytose  
Antéversion

commentaires Grands Trochanters bien placés.

Acétabulum

normal à droite et à gauche  
déformé  
comble  
ostéophytose

commentaires

Couverture craniale

Bonne à droite Bonne à gauche

commentaires

Couverture dorsale

limite à droite Bonne à gauche

commentaires La projection du Centre/Tête D se fait en dehors Zone dorsale.

coaptation articul.

Bonne à droite Bonne à gauche

commentaires Toutefois l'espace articulaire D se présente sous forme d'un croissant léger.

Angle Norberg Olsson

100° à 105° à droite >105° à gauche

commentaires Nous pensons que l'angle D est > 105° du fait de cette rotation.

3/ Qualification

à droite B à gauche A

Qualification Internationale

(classement correspondant à la plus mauvaise hanche) B

4/ Commentaires du Lecteur Officiel

Néanmoins il nous reste une certaine incertitude quant au degré de la hanche D du fait de cette rotation aussi nous la qualifions de degré B.

Radiographie et compte-rendu, faits à Montivilliers  
le 14-03-2010  
signature du lecteur officiel